

Zuchtwart: Karl Rechberger, Staudach 179, 8230 Hartberg, Tel. +43(0)664/6266563, zuchtwart@oecnhs.at

HD-Beurteilungsbogen gemäß den FCI-Bestimmungen

Befunder:

Rasse: Akita

Name des Hundes: B'Mizümi Shiroy-Kiba

Geschlecht: weiblich

Wurfstag: 30.08.2020

Micro-Chip Nr.: 040098100566550

ÖHZB-Nr.: AK 574/A

Eigentümer: DI Anna Potocka

Anschrift: KLG Eselstiege 3d, 1170 Wien

Datum der Röntgen-Aufnahme: 09.10.2023 erstellt durch: Dr. Horst Wagner

WIRD VOM GUTACHTER AUSGEFÜLLT:

Technische Qualität des Bildes:

☒ ausreichend

☐ schlecht

☐ beurteilbar

☐ nicht beurteilbar

Beurteilung der Lagerung:

(gestreckte Gliedmaßen)

symmetrisch
gut gestreckt
gut eingedreht

li re
☒ ☒
☒ ☒
☒ ☒

asymmetrisch (Becken verkippt)
ungenügend gestreckt
ungenügend eingedreht

li re
☐ ☐
☐ ☐
☐ ☐

Beurteilung der Pfanne:

Gesamteindruck

tief

Vorderer Pfannenrand

scharf

(kran. Lat. Azetab.rand)

lateral nachfassend

☒ ☒
☒ ☒
☒ ☒

flach
unscharf
ggr. Abgerundet/Abschrägung
leichtgr. Zubildung
Abschrägung, ot deutl. Auflagerungen
gleichmäßig dick
lat. ggr. verdickt, med. ggr. reduziert
lat. mgr. verdickt, med. mgr. reduziert

☐ ☐
☐ ☐
☐ ☐
☐ ☐
☐ ☐
☐ ☐
☐ ☐

Vorderes Pfannendach
(kran. Pfannenkontur)

strichförmig, gleichmäßig

☒ ☒

ggr. divergierend
deutlich divergierend

☐ ☐
☐ ☐

Beurteilung

des Gelenkspaltes:

konzentrisch

☒ ☒

Beurteilung des Oberschenkelkopfes:

Gesamteindruck:

kugelförmig

☒ ☒

abgeflacht
pilzförmig
eckig
ggr. Subluxiert
subluxiert
luxiert
auf dem dors. Pfannenrand
lateral des Pfannenrandes

☐ ☐
☐ ☐
☐ ☐
☐ ☐
☐ ☐
☐ ☐
☐ ☐

Sitz des Kopfes in der Pfanne:

tief

☒ ☒

Zentrum des
Oberschenkelkopfes:

med. des dors. Pfannenrand

☒ ☒

Beurteilung des Oberschenkelhalses:

schlank
vom Kopf gut abgesetzt
scharf konturiert
dicht
nicht vorhanden

☒ ☒
☒ ☒
☒ ☒
☒ ☒
☒ ☒

walzenförmig
verkürzt
auflagerungen
strucktur aufgelockert
zart sichtbar
deutlich sichtbar

☐ ☐
☐ ☐
☐ ☐
☐ ☐
☐ ☐
☐ ☐

Morgan-Linie:

nicht vorhanden

Norbergwinkel:

105° oder größer
zwischen 105° und 100°
100°

☒ ☒
☐ ☐
☐ ☐

95°
90°
kleiner 90°

☐ ☐
☐ ☐
☐ ☐

Beurteilung durch den ÖCNHS Gutachter:

Kein Hinweis auf Hüftgelenksdysplasie

Verdächtig (Übergangsform)

Leichte Hüftgelenksdysplasie

A ☒
B ☐
C ☐

Mittlere Hüftgelenksdysplasie
Schwere Hüftgelenksdysplasie

D ☐
E ☐

Bestätigung des ÖCNHS Gutachter:

TIERARZT
Dr. Horst Wagner
Stattersdorfer Hauptstr. 160
3100 St. Pölten
02742/255845 0664/4332729



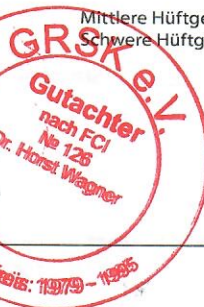

Datum:

10.10.21

Stempel/Unterschrift:

[Handwritten signature]